

## Lugar de la Reunión Interhospitalaria

Hospital de la Santa Creu

i Sant Pau de Barcelona

Recinto Modernista - Sala Pau Gil

Entrada por Pabellon de Administracion

C/ Sant Antoni Maria Claret (esq. C/ Cartagena)

## Parquing Recomendado: BSM

Aparcament Avinguda Gaudí

C/ Cartagena, 319

## Parada de metro más cercana

L5 (línea azul)

Parada Dos de Maig- Sant Pau



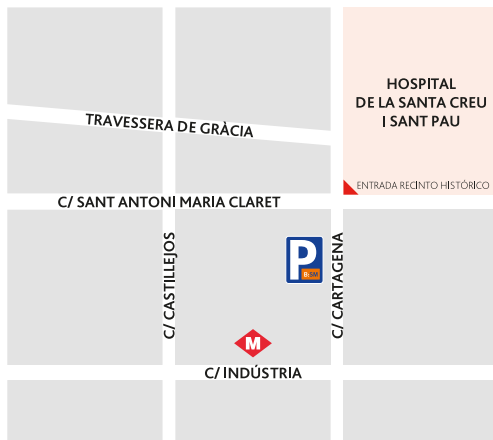

# Reunión Interhospitalaria

Hospital de la Santa Creu  
i Sant Pau de Barcelona

7 de noviembre, 2015



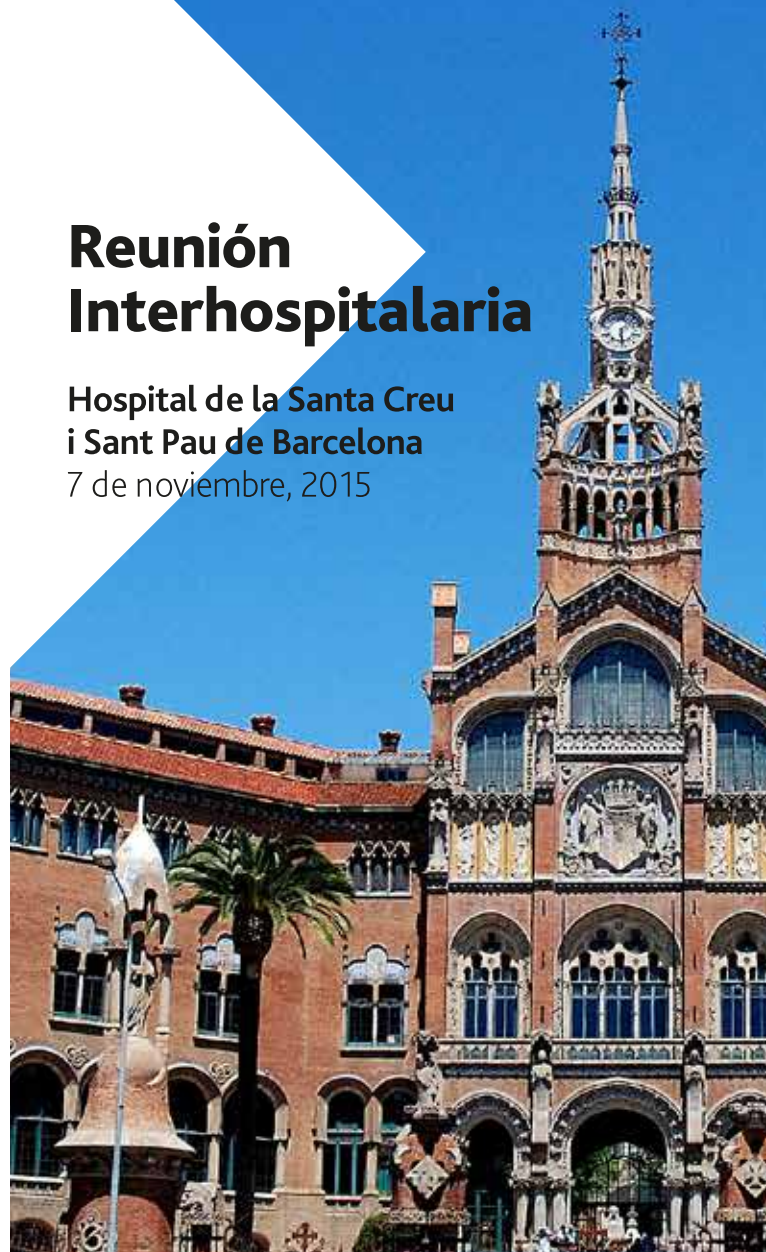

# Programa

## Reunión

### Interhospitalaria

9:50 Inauguración de la Reunión

#### PRIMERA SESIÓN COMUNICACIONES

- 10:00** Cirugía endoscópica nasosinusal en edad pediátrica. Nuestra experiencia.  
*Valero C, Sumarroca A, Rigo A, Codina A, Pardo L, Rodríguez C, Rovira C*  
*Servei ORL. Hospital Santa Creu i Sant Pau (Barcelona)*
- 10:08** Lesión atípica de mastoides.  
*Marín Garrido C, Díez Tejerina S, Mir N*  
*Servei ORL. Fundació Hospital Esperit Sant (Santa Coloma de Gramanet)*
- 10:16** Abordaje transesfenoidal de granuloma de colesterol de punta de peñasco. A proposito de un caso.  
*Chamizo J, Maeso J, Fuentes JF, Girauta P, Puiggros A, Salazar B, Ibáñez JM, Casamitjana JF*  
*Hospital Sanitas Cima. Hospital de Mataró*
- 10:24** Vestibulopatía bilateral autoinmune. A proposito de un caso.  
*Pujol A, Lareo S, Pérez M, Amilibia E, Roca-Ribas F*  
*Servei ORL. Hospital Germans Trias i Pujol (Badalona)*
- 10:32** Unidad de Parálisis Facial: Estructura y funcionamiento.  
*Domènech I, Cruz P, Tomero J, Callejo A, Moya R, Domènech A, Junyent J*  
*(AMiQ) Servei ORL. Hospital Universitari Dexeus (Barcelona)*
- 10:40** Estenosis del Orificio Piriforme en lactante.  
*Rodríguez I, Guallar M, Galindo B, Llano M, Vives E, Fernández R*  
*Servicio ORL. Hospital Miguel Servet (Zaragoza)*
- 10:48** Comunicación GAES: "Microson: innovación y tecnología".
- 10:56** Discusión
- 11:20 Pausa- café**

#### SEGUNDA SESIÓN COMUNICACIONES

- 11:50** Infecciones cervicales profundas: nuestra experiencia.  
*Jaume F, Valls M, Lehrer E, López M, Mackers P, Nogués A, Santamaría A, Vilaseca I*  
*Servei ORL. Hospital Clinic (Barcelona)*
- 11:58** Tumoración Cervical Mesenquimal Gigante.  
*Fulla M, Bartel R, Simonetti G, Espitia K, Rovira A, Lares H, Nogués J*  
*Servei ORL. Hospital Universitari de Bellvitge*
- 12:06** Cinco casos de Schwannoma de cabeza y cuello extracraneales.  
*Carné Subiranas J, Alfonso Martínez MF, Vega J*  
*Servei ORL. Hospital del Consorci Sanitari del Garraf-Hospital Sant Camil (Sant Pere de Ribes)*
- 12:14** Adenopatía cervical en un paciente trasplantado.  
*Benítez AP, López MA, Escolan GA, Fontana MI, Bori MA*  
*Servicio ORL. Hospital San Jorge (Huesca)*
- 12:22** Reconstrucción microquirúrgica tras laringectomía vertical ampliada.  
*Avilés-Jurado FX, Flores JC, Merma C, Serrano V, Gilavert MV, Figuerola E*  
*Servei ORL. Hospital Universitari Joan XXIII (Tarragona)*
- 12:30** Cirugía transoral ultrasónica: presentación de los primeros casos del hospital Dr. Josep Trueta.  
*Tobed M, Sambola I, Borés T, García E, Lop J, Lluansí J*  
*Servei ORL. Hospital Dr. Josep Trueta. (Girona)*
- 12:38** Abordajes transorales en cáncer de cabeza y cuello. Tipos, indicaciones y estado actual.  
*Rodríguez N, Salazar J, Velandia C, Astorga F, Naches S, Virós D, Lorente J*  
*Servei ORL. Hospital Universitario Vall d'Hebron (Barcelona)*
- 12:46** Discusión
- 13:20** Clausura acto científico
- 13:30** Visita recinto histórico
- 14:15 Comida de trabajo**